

Evaluations AMC Pathologie

2017-18 et 2018-19

Thomas McKee

Cours Pathologie

UIDC

Pathologie infectieuse Cours 1h et microscopie 45 minutes

Pathologie tumorale Cours 1h et microscopie 45 minutes

Pathologie vasculaire Cours 1h et microscopie 45 minutes

Pathologie dégénérative Cours 1h et microscopie 45 minutes

AMC Neurologie

Neuropathologie 8h

AMC CHIRURGIE (14h)

Introduction

Chirurgie viscérale - RCUH/tumeurs dig. Hautes/foie macroscopique

Chirurgie orthopédique – tumeurs osseuses/arthrose

Chirurgie thoracique – nodule thyroïdien

Chirurgie urologique – Hématurie/rétention urinaire
d'origine prostatique/masse testiculaire

AMC MEDECINE INTERNE (9h)

Biopsie rénale

Ictère

Lymphomes Pathologie/Oncologie

Carcinomes Pulmonaires

Pneumopathies

AMC GYNECOLOGIE-OBSTETRIQUE 8h

Pathologie du col utérin

Dépistage et prévention des cancers gynécologiques

Cancer du sein

Tumeur ovarien

AMC PEDIATRIE

Rhabdomyosarcome embryonnaire 1h

UIDC

Pathologie infectieuse Cours 1h et microscopie 45 minutes

Pathologie tumorale Cours 1h et microscopie 45 minutes

Pathologie vasculaire Cours 1h et microscopie 45 minutes

Pathologie dégénérative Cours 1h et microscopie 45 minutes

UIDC Période 1 / Du 10 Sep au 05 Oct

PATH 1 Pathologie infectieuse
Nb réponses = 62

1. Evaluation des cours

1.1) J'ai beaucoup appris



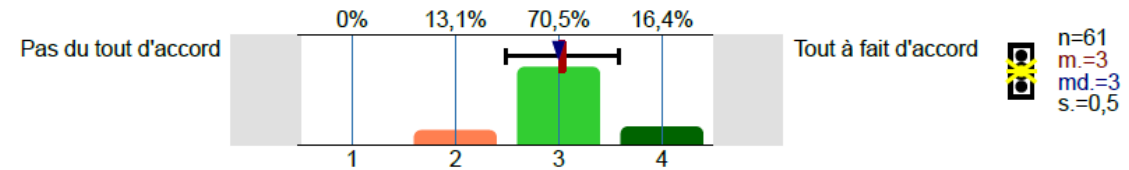

1.2) J'ai pu atteindre les objectifs d'apprentissage



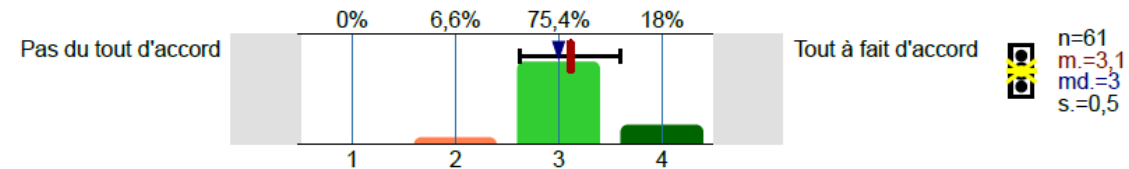

1.3) L'activité s'intègre bien avec les autres enseignements



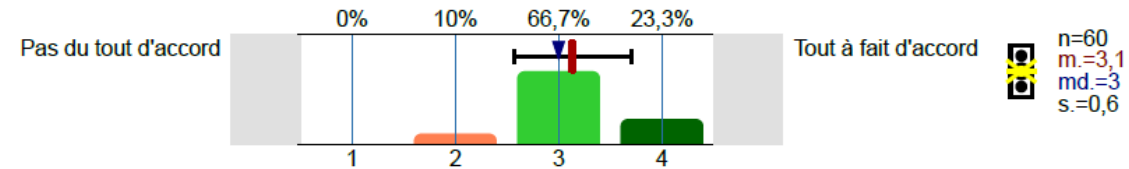

1.4) Votre appréciation globale de l'enseignant



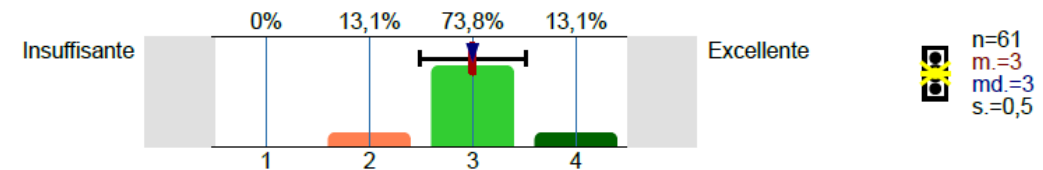

UIDC Période 1 / Du 10 Sep au 05 Oct

PATH 2 Pathologie tumorale
Nb réponses = 62

1. Evaluation des cours

1.1) J'ai beaucoup appris



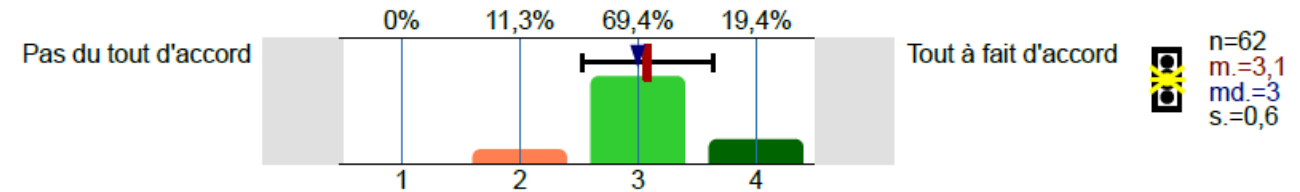

1.2) J'ai pu atteindre les objectifs d'apprentissage



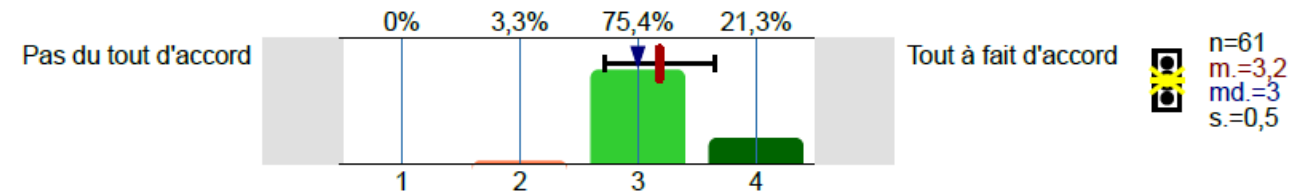

1.3) L'activité s'intègre bien avec les autres enseignements



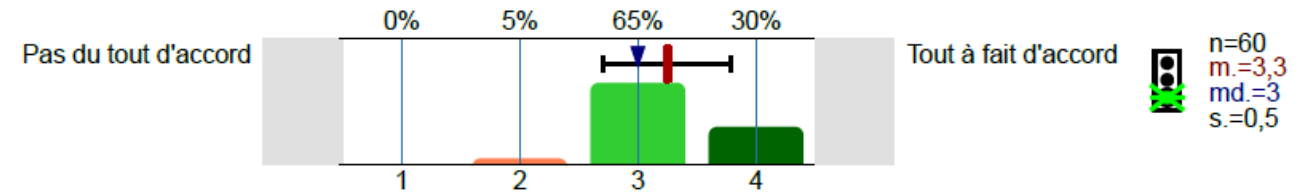

1.4) Votre appréciation globale de l'enseignant



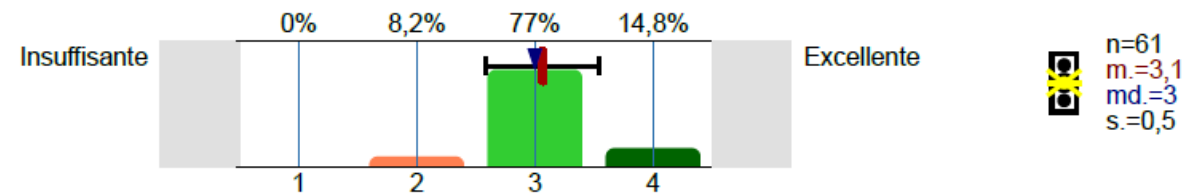

UIDC Période 2 / Du 8 Oct au 2 Nov

PATH 3 Pathologie vasculaire
Nb réponses = 68

1. Evaluation des cours

1.1) J'ai beaucoup appris



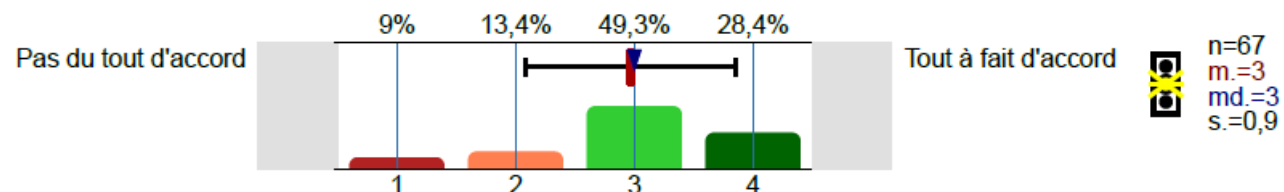

1.2) J'ai pu atteindre les objectifs d'apprentissage



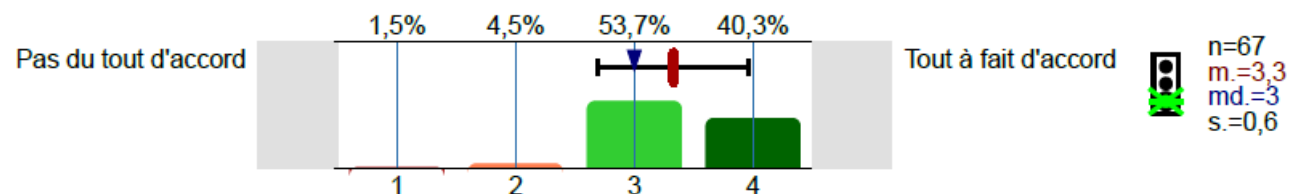

1.3) L'activité s'intègre bien avec les autres enseignements



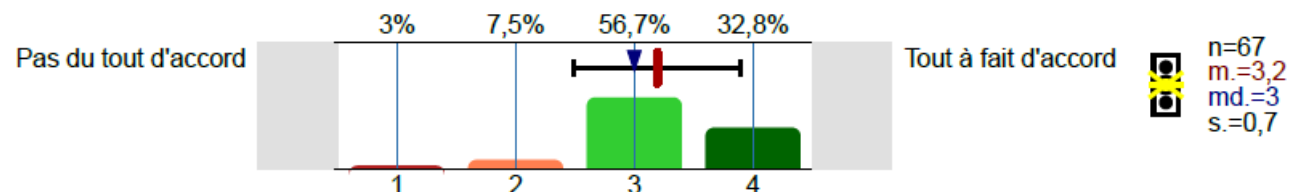

1.4) Votre appréciation globale de l'enseignant



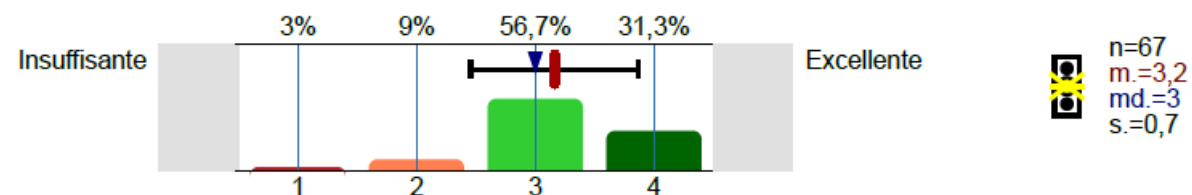

Commentaires

Il aurait été bien de pouvoir revoir les préparations macroscopiques vues en 2ème année de Bachelor

On a besoin de beaucoup plus de cours d'anatomie

Très répétitif par rapport à d'autres enseignements passés

Un peu redondant avec l'enseignement de 3ème

cours qu'on a déjà eu 3 fois les années précédentes

moyen

UIDC Période 4 / Du 26 Nov au 14 Dec

PATH 4 Pathologie dégénérative
Nb réponses = 64

1. Evaluation des cours

1.1) J'ai beaucoup appris



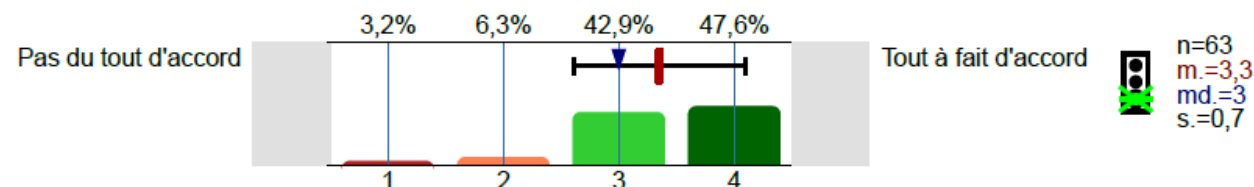

1.2) J'ai pu atteindre les objectifs d'apprentissage



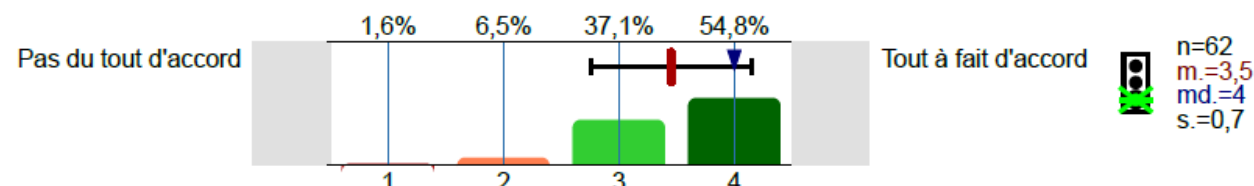

1.3) L'activité s'intègre bien avec les autres enseignements



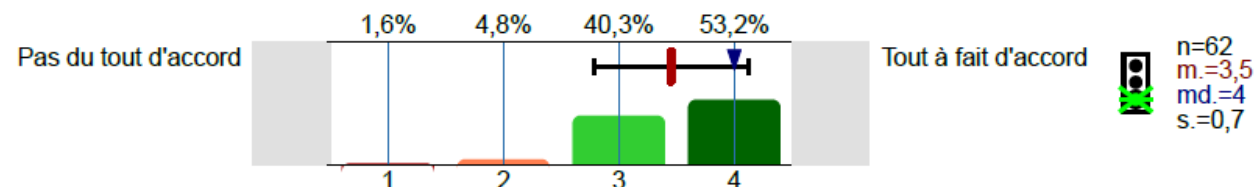

1.4) Votre appréciation globale de l'enseignant



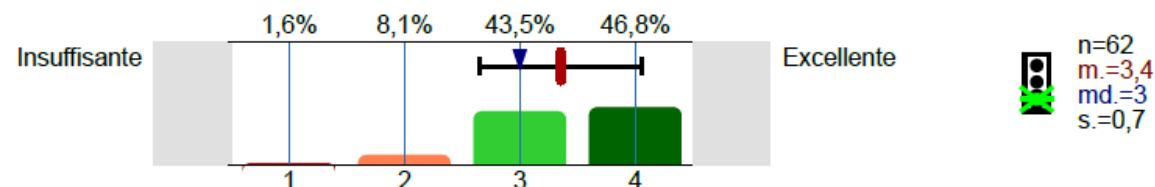

COMMENTAIRE (non sélectionnée) : Cours très bien donné et structuré!

AMC MEDECINE INTERNE (9h)

Biopsie rénale

Ictère

Lymphomes Pathologie/Oncologie

Carcinomes Pulmonaires

Pneumopathies

13. Séminaire de Pathologie

13.1) J'ai beaucoup appris au cours de cette activité



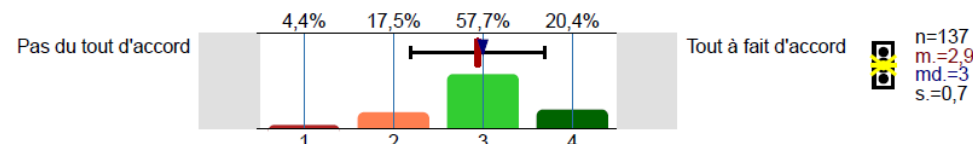

13.2) J'ai beaucoup appris au cours de cette activité



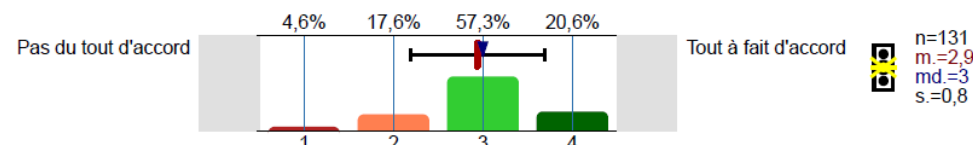

13.3) Les objectifs d'apprentissage sont clairement explicités



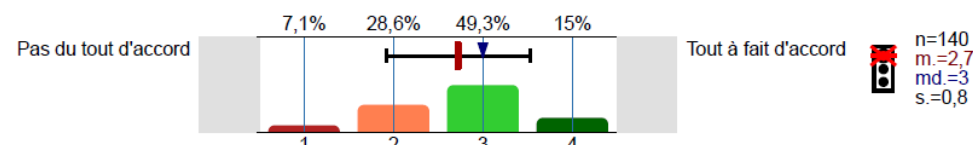

13.4) J'ai pu atteindre les objectifs d'apprentissage



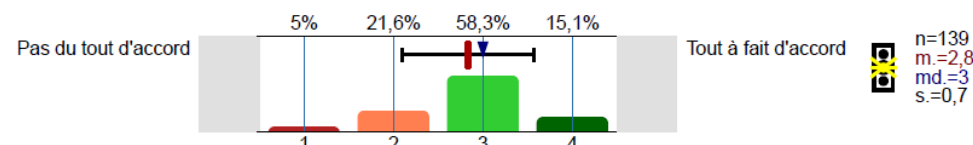

13.5) L'activité est bien intégrée dans l'AMC



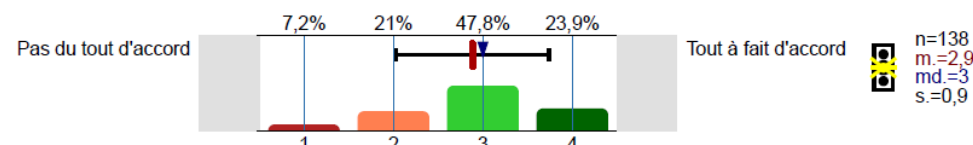

13.6) Les enseignants sont bien préparés



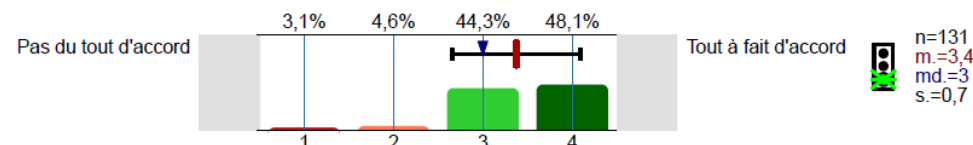

AMCMedIntBTPATHO19

Nbre de réponses = 95

13. Séminaire de Pathologie

13.1) J'ai beaucoup appris au cours de cette activité



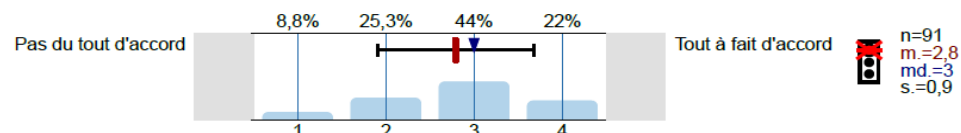

13.2) J'ai beaucoup appris au cours de cette activité



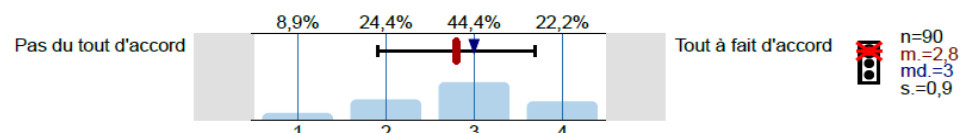

13.3) Les objectifs d'apprentissage sont clairement explicités



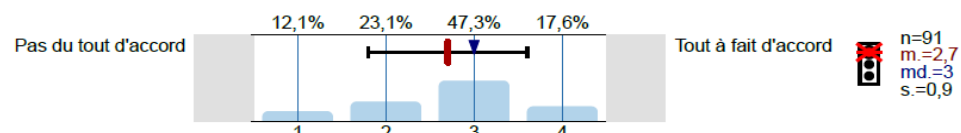

13.4) J'ai pu atteindre les objectifs d'apprentissage



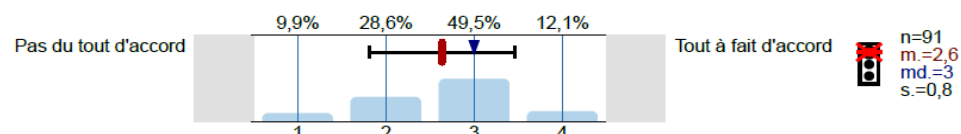

13.5) L'activité est bien intégrée dans l'AMC



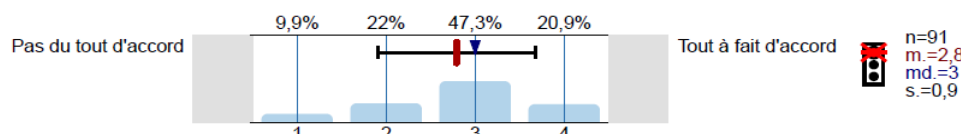

13.6) Les enseignants sont bien préparés



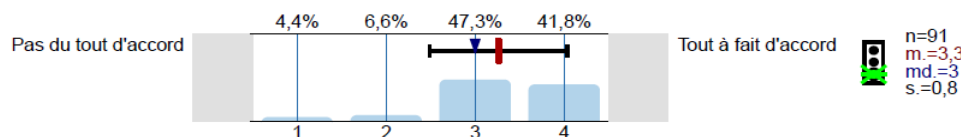

AMC CHIRURGIE (14h)

Introduction

Chirurgie viscérale - RCUH/tumeurs dig. Hautes/foie macroscopique

Chirurgie orthopédique – tumeurs osseuses/arthrose

Chirurgie thoracique – nodule thyroïdien

Chirurgie urologique – Hématurie/rétention urinaire
d'origine prostatique/masse testiculaire

CompilationAMCChirurgie1718

Nbre de réponses = 93



CompilationAMCChirurgie1718

7. Séminaire de Pathologie

7.1) J'ai beaucoup appris au cours de cette activité



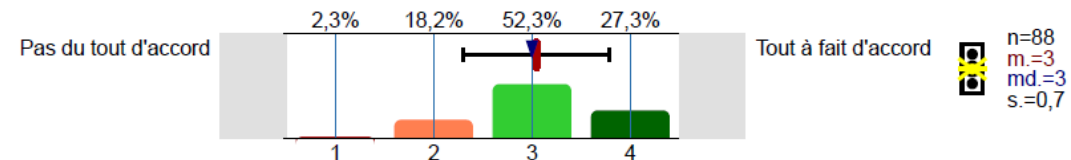

7.2) Les objectifs de l'apprentissage sont clairement explicités



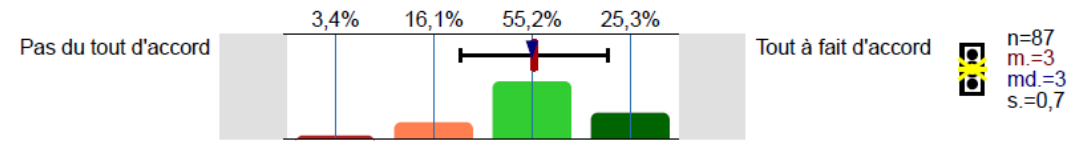

7.3) J'ai pu atteindre les objectifs d'apprentissage



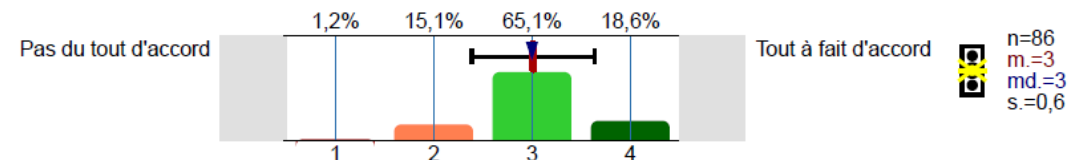

7.4) L'activité est bien intégrée dans l'AMC



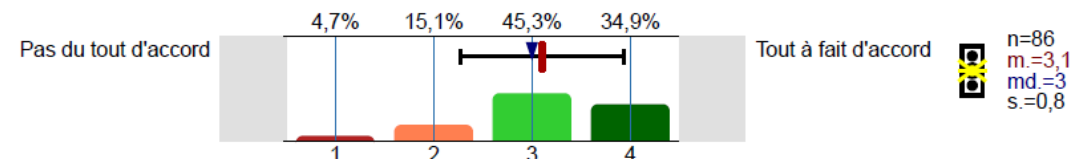

7.5) Les enseignants sont bien préparés



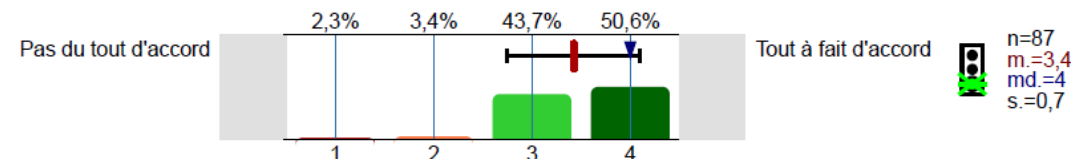

AMCChirBTPATHO19

Nbre de réponses = 79



7. Séminaire de Pathologie

7.1) J'ai beaucoup appris au cours de cette activité



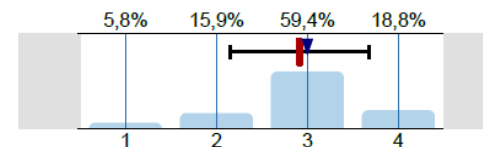

n=69
m.=2,9
md.=3
s.=0,8

7.2) Les objectifs de l'apprentissage sont clairement explicités



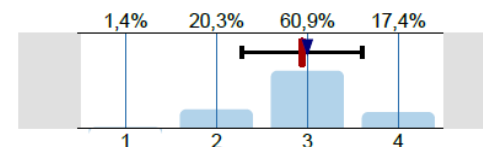

n=69
m.=2,9
md.=3
s.=0,7

7.3) J'ai pu atteindre les objectifs d'apprentissage



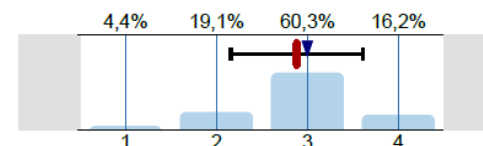

n=68
m.=2,9
md.=3
s.=0,7

7.4) L'activité est bien intégrée dans l'AMC



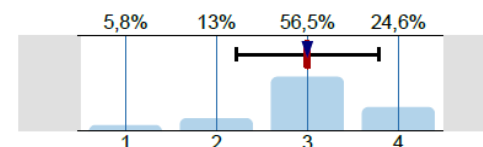

n=69
m.=3
md.=3
s.=0,8

7.5) Les enseignants sont bien préparés



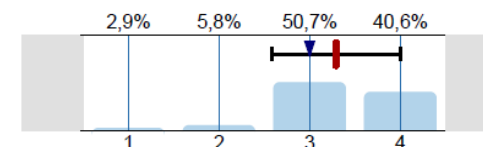

n=69
m.=3,3
md.=3
s.=0,7

AMC PEDIATRIE

Rhabdomyosarcome embryonnaire 1h

CompilationAMCPediatric1718

Nbre de réponses = 115

7. Séminaires cliniques

7.1) J'ai beaucoup appris au cours de cette activité



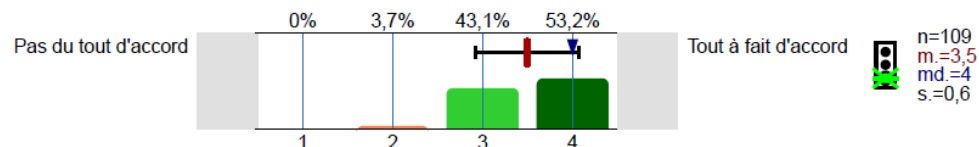

7.2) Les objectifs de l'apprentissage sont clairement explicites



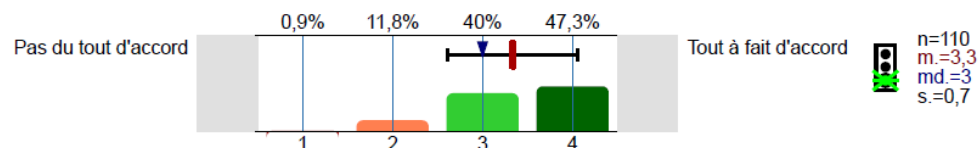

7.3) J'ai pu atteindre les objectifs d'apprentissage



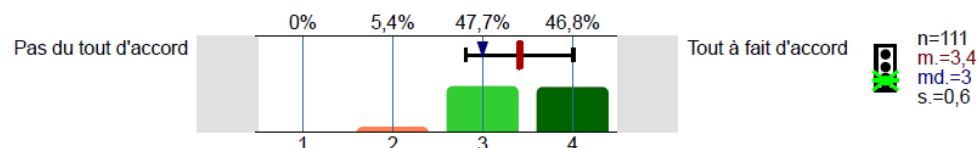

7.4) L'activité est bien intégrée dans l'AMC



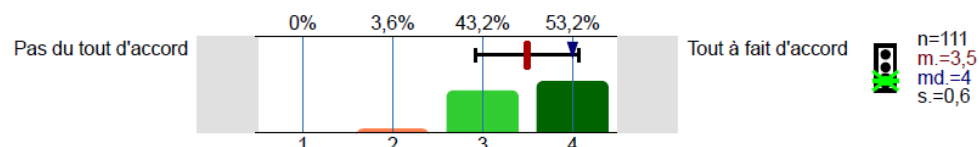

7.5) Les enseignants sont bien préparés



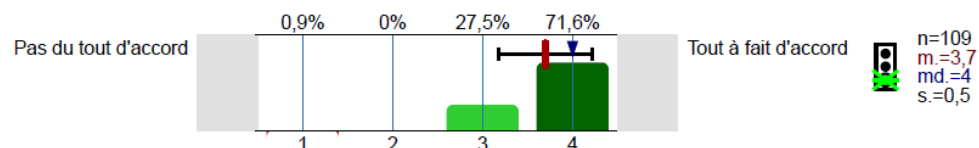

AMC GYNECOLOGIE-OBSTETRIQUE 8h

Pathologie du col utérin

Dépistage et prévention des cancers gynécologiques

Cancer du sein

Tumeur ovarien

CompilationAMCGynecoObs1718

Nbre de réponses = 121

29. Séminaire de l'unité de pathologie gynécologique et urologique : pathologie clinique 1 et 2

29.1) J'ai beaucoup appris au cours de cette activité



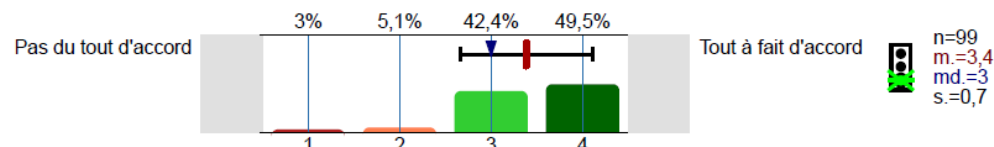

29.2) Les objectifs d'apprentissage sont clairement explicités



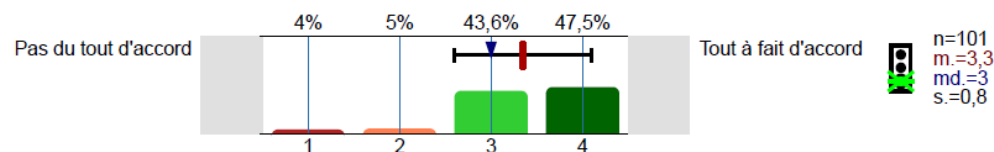

29.3) J'ai pu atteindre les objectifs d'apprentissage



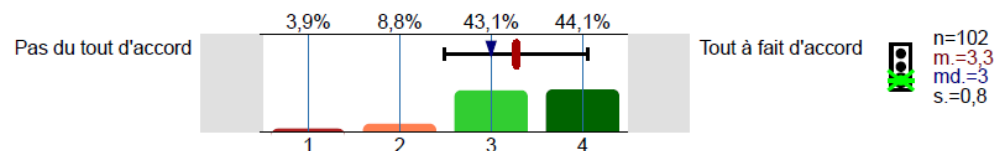

29.4) L'activité est bien intégrée dans l'AMC

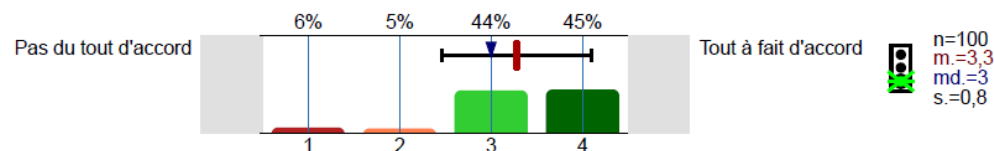

29.5) Les enseignants sont bien préparés



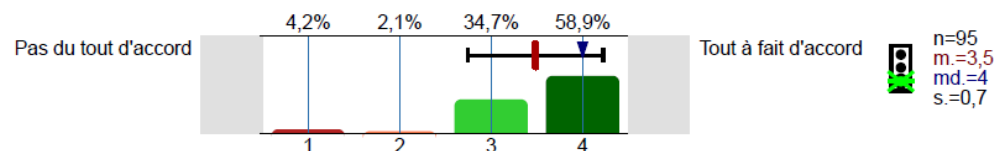

29. Séminaire de l'unité de pathologie gynécologique et urologique : pathologie clinique 1 et 2

29.1) J'ai beaucoup appris au cours de cette activité



 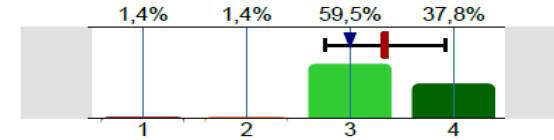  n=74
m.=3,3
md.=3
s.=0,6

29.2) Les objectifs d'apprentissage sont clairement explicités



 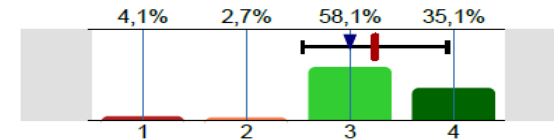  n=74
m.=3,2
md.=3
s.=0,7

29.3) J'ai pu atteindre les objectifs d'apprentissage



 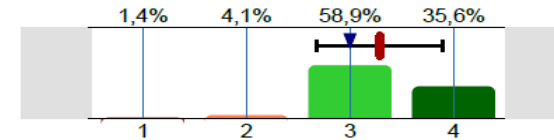  n=73
m.=3,3
md.=3
s.=0,6

29.4) L'activité est bien intégrée dans l'AMC



 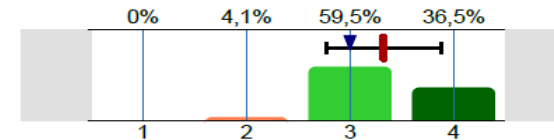  n=74
m.=3,3
md.=3
s.=0,6

29.5) Les enseignants sont bien préparés



 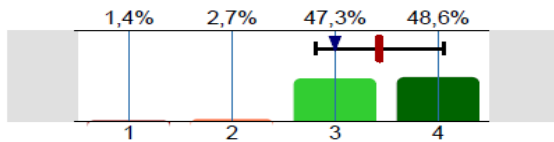  n=74
m.=3,4
md.=3
s.=0,6

AMC Neurologie

Neuropathologie 8h

AMCNeuroBTPATHO19

Nbre de réponses = 112

9.1) J'ai beaucoup appris au cours de cette activité



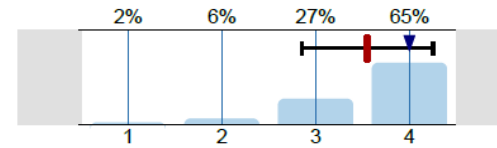

n=100
m.=3,6
md.=4
s.=0,7

9.2) Les objectifs de l'apprentissage sont clairement explicités



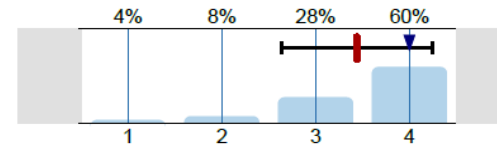

n=100
m.=3,4
md.=4
s.=0,8

9.3) J'ai pu atteindre les objectifs d'apprentissage



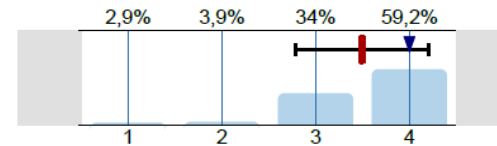

n=103
m.=3,5
md.=4
s.=0,7

9.4) L'activité est bien intégrée dans l'AMC



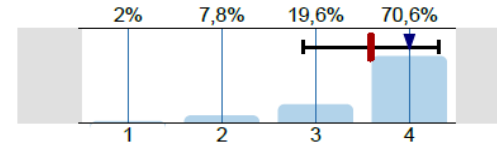

n=102
m.=3,6
md.=4
s.=0,7

9.5) Les enseignants sont bien préparés



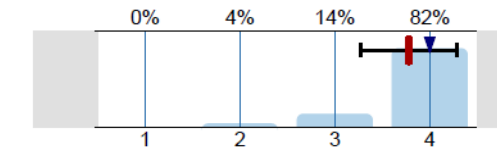

n=100
m.=3,8
md.=4
s.=0,5

Examen de Pathologie - Resultats globaux

Examen EXAM BT Pathologie 24 Juin 2019

Traitement du 25.06.2019 14:12:00

Nombre de candidats : 160 51 échecs

Score	Global
Minimum	36.5
Moyenne	57.8
Médiane	58.3
Maximum	79.2
Ecart type	9.7
Alpha	0.6719
Alpha~100	0.8101

Résultats Examen 2010 - 2019

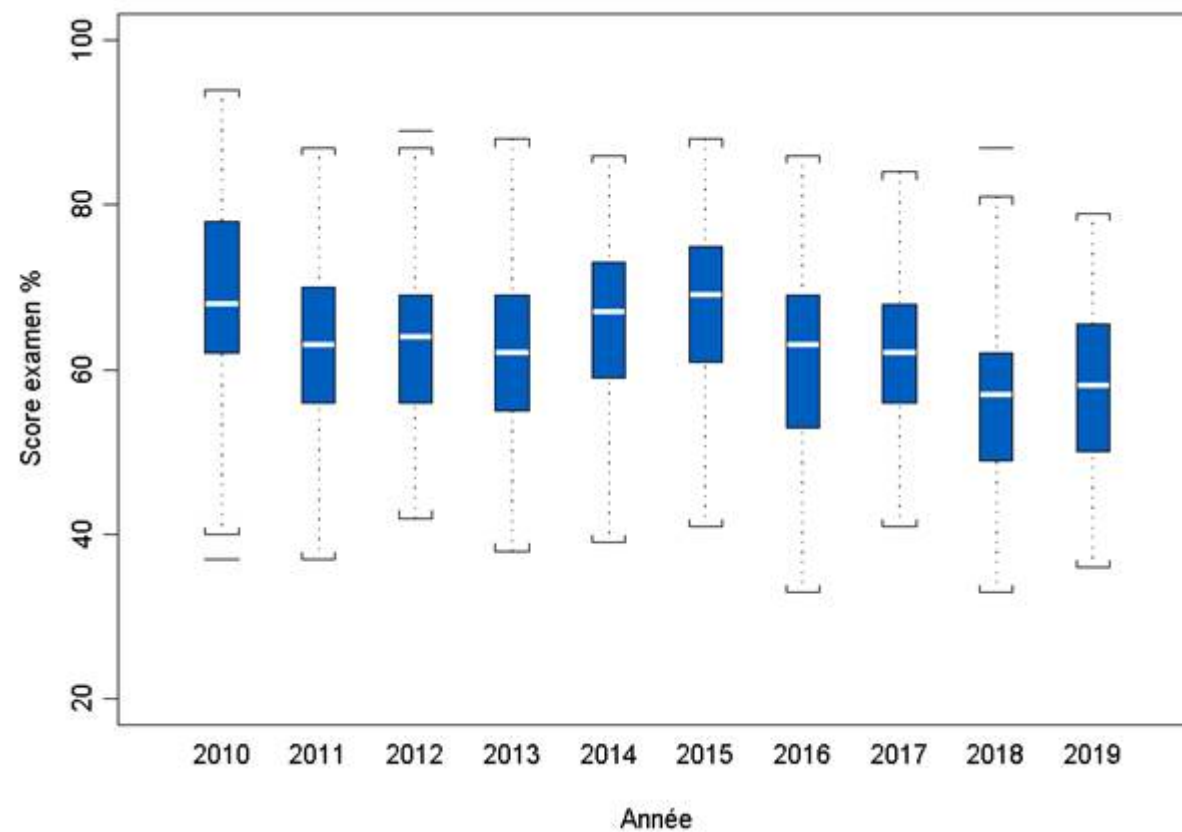

A faire

- Fin 2019 – début 2020 – examen
 - (triage des questions basé sur rbis et facilité)
- Début 2020 – reprise de AMC médecine
- 2020 - UIDC

29. Séminaire de l'unité de pathologie gynécologique et urologique : pathologie clinique 1 et 2

29.1) J'ai beaucoup appris au cours de cette activité



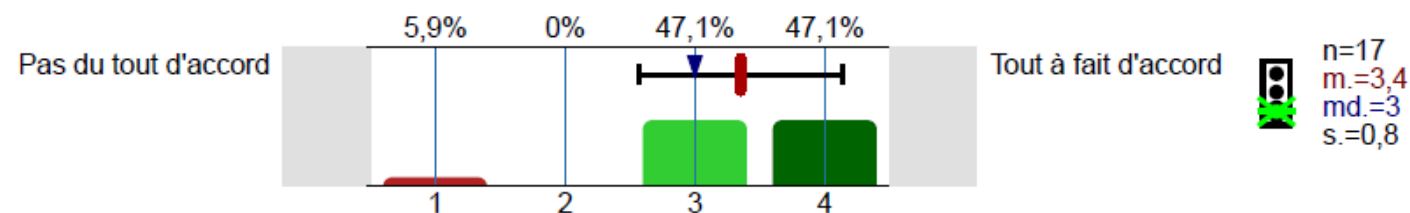

29.2) Les objectifs d'apprentissage sont clairement explicités



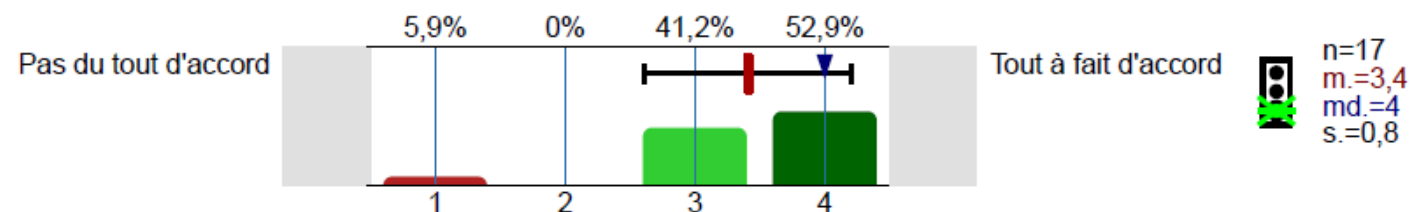

29.3) J'ai pu atteindre les objectifs d'apprentissage



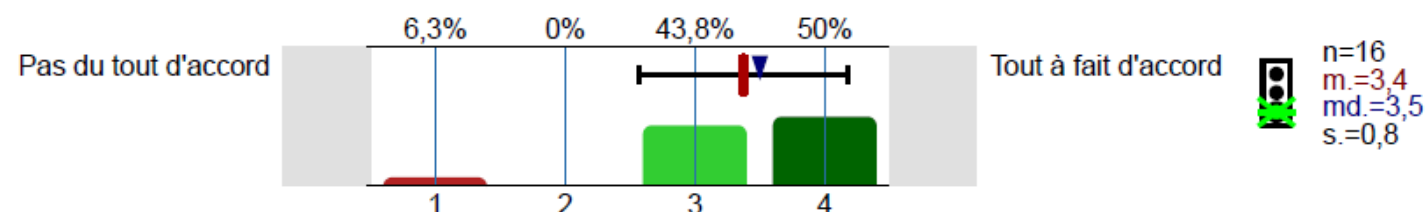

29.4) L'activité est bien intégrée dans l'AMC

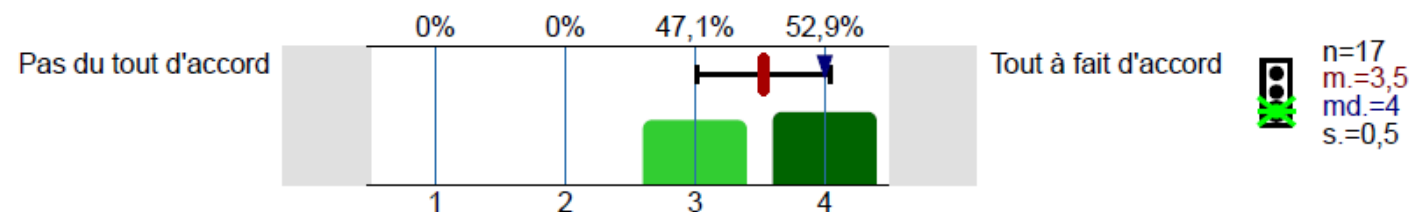

29.5) Les enseignants sont bien préparés

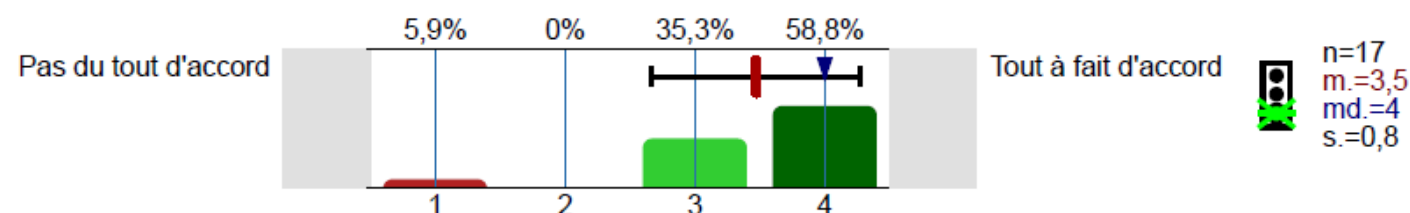

29. Séminaire de l'unité de pathologie gynécologique et urologique : pathologie clinique 1 et 2

29.1) J'ai beaucoup appris au cours de cette activité



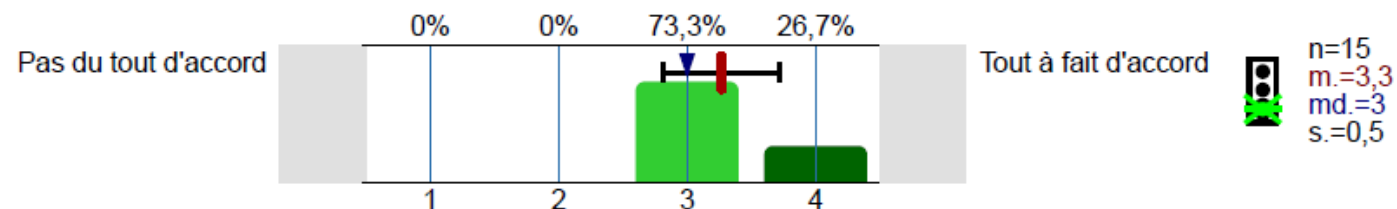

29.2) Les objectifs d'apprentissage sont clairement explicités



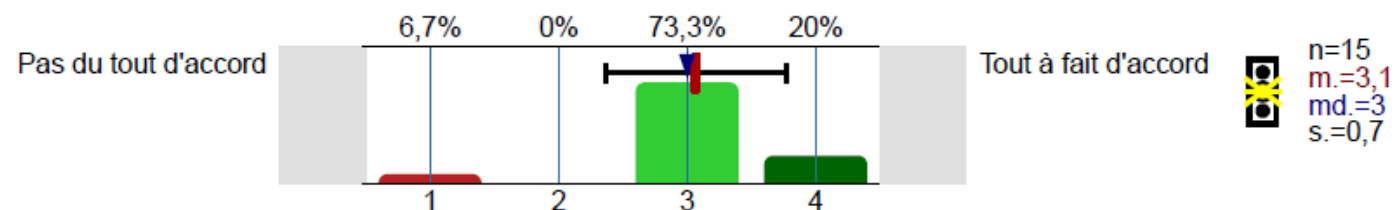

29.3) J'ai pu atteindre les objectifs d'apprentissage



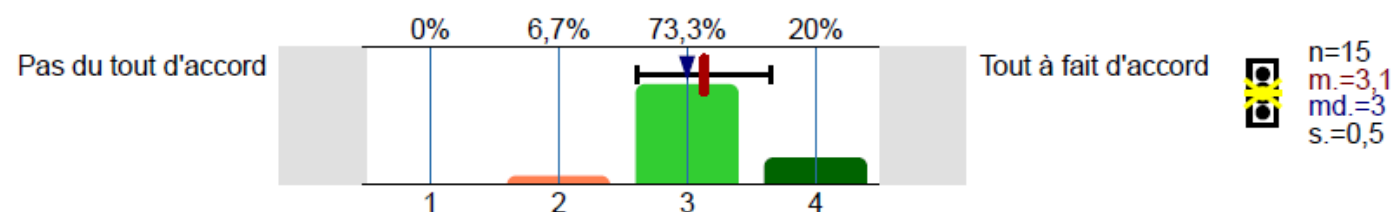

29.4) L'activité est bien intégrée dans l'AMC

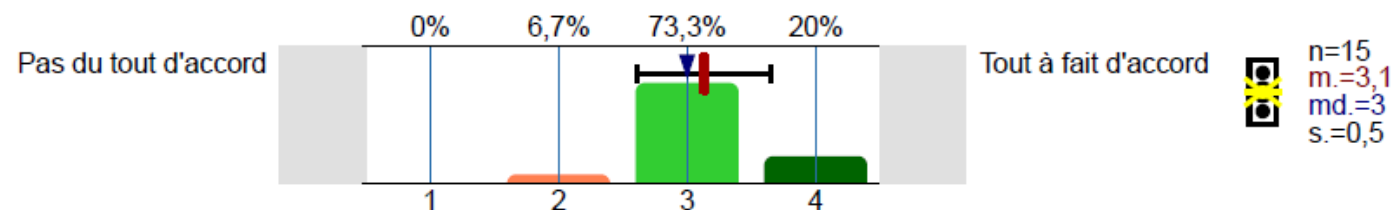

29.5) Les enseignants sont bien préparés

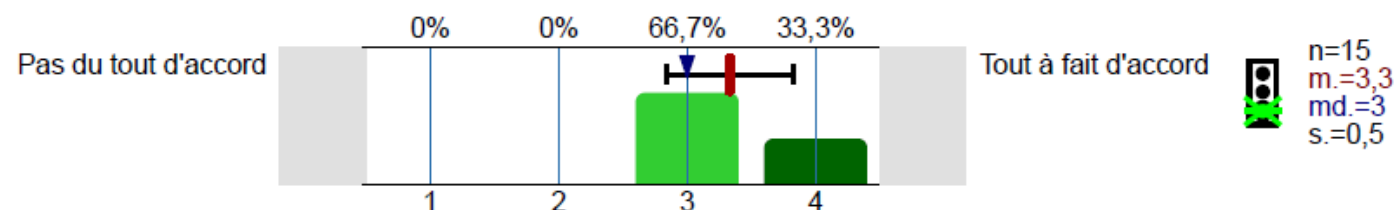

29. Séminaire de l'unité de pathologie gynécologique et urologique : pathologie clinique 1 et 2

29.1) J'ai beaucoup appris au cours de cette activité



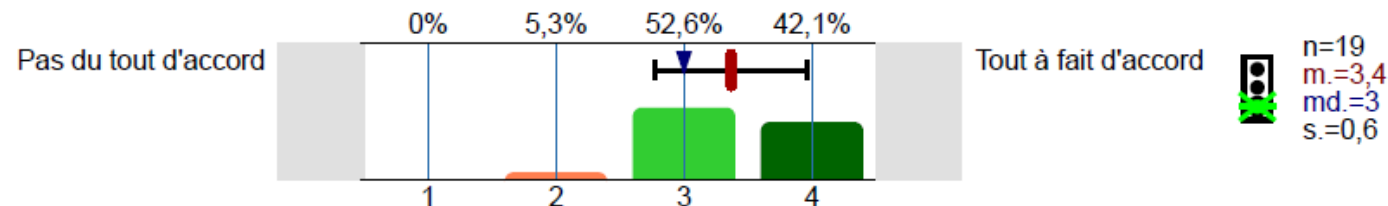

29.2) Les objectifs d'apprentissage sont clairement explicités



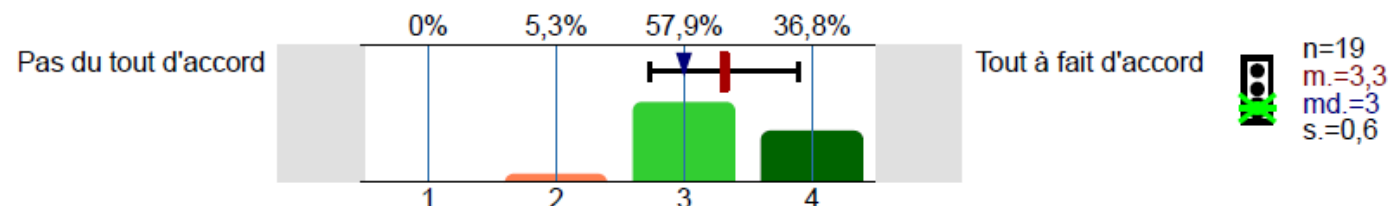

29.3) J'ai pu atteindre les objectifs d'apprentissage



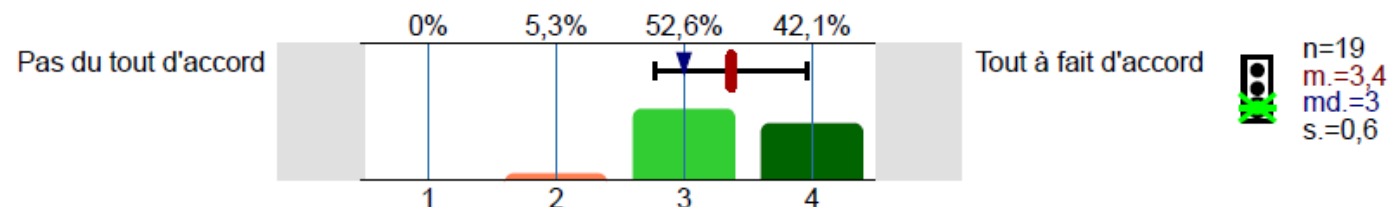

29.4) L'activité est bien intégrée dans l'AMC



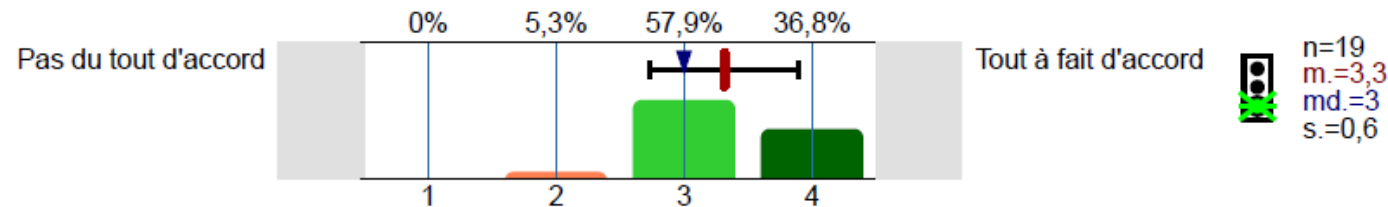

29.5) Les enseignants sont bien préparés



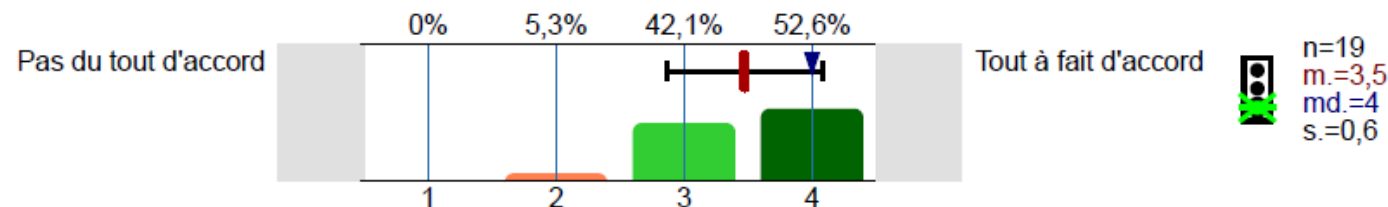

Gynécologie Obstétrique Rotation 2 Groupe 2-A 2-B A20182019

29. Séminaire de l'unité de pathologie gynécologique et urologique : pathologie clinique 1 et 2

29.1) J'ai beaucoup appris au cours de cette activité



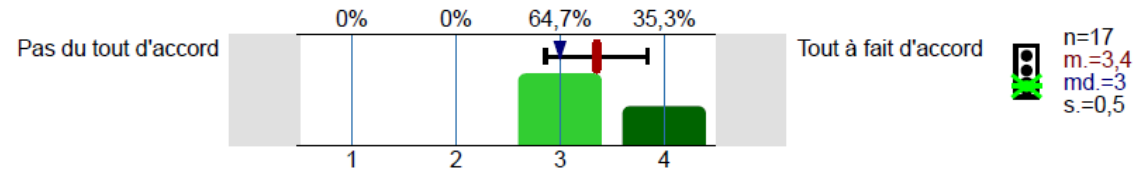

29.2) Les objectifs d'apprentissage sont clairement explicités



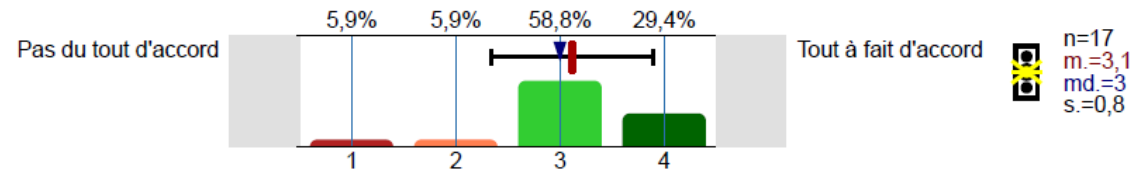

29.3) J'ai pu atteindre les objectifs d'apprentissage



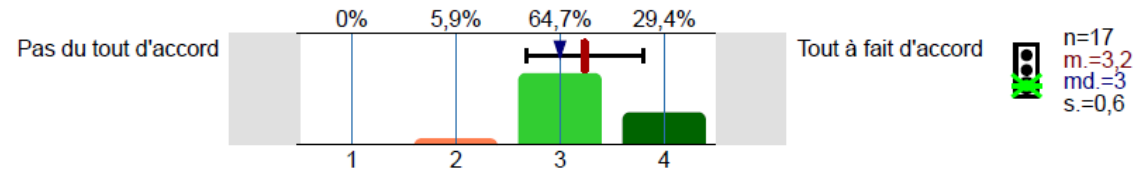

29.4) L'activité est bien intégrée dans l'AMC



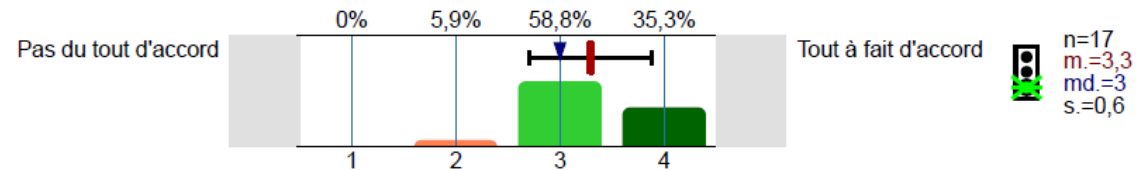

29.5) Les enseignants sont bien préparés

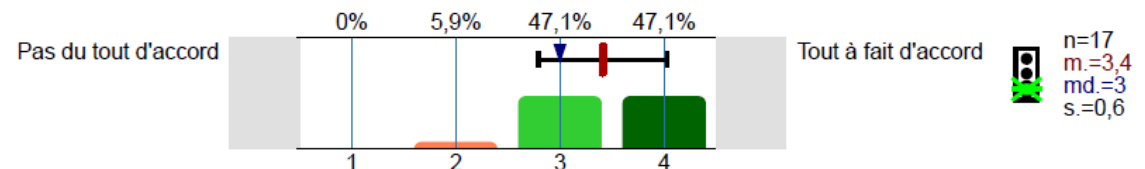

Pédiatrie – Seminaire 24

- Pas de feedback direct sur ce cours

7. Séminaires cliniques

7.1) J'ai beaucoup appris au cours de cette activité



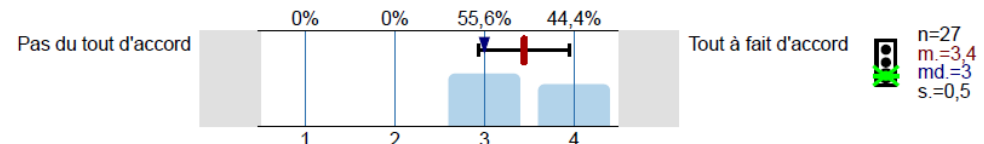

7.2) Les objectifs de l'apprentissage sont clairement explicités



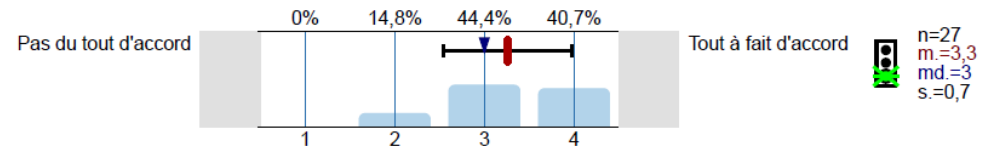

7.3) J'ai pu atteindre les objectifs d'apprentissage



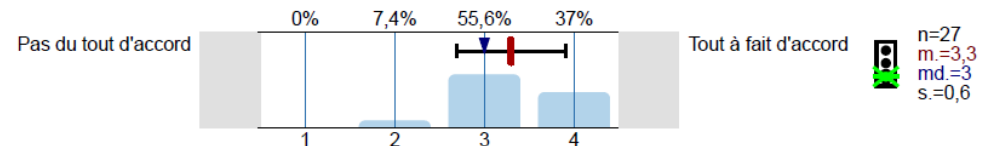

7.4) L'activité est bien intégrée dans l'AMC



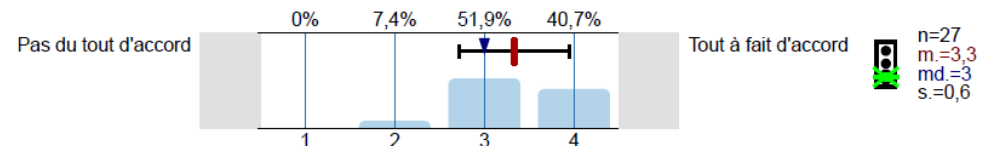

7.5) Les enseignants sont bien préparés



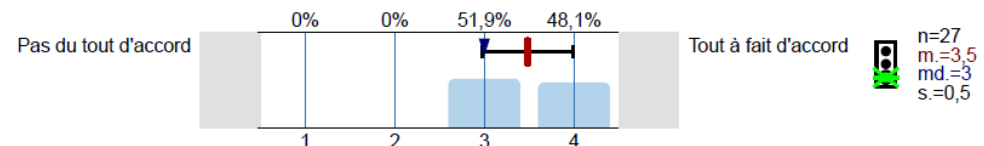

AMC Chirurgie 2018-2019

7. Séminaire de Pathologie

7.1) J'ai beaucoup appris au cours de cette activité



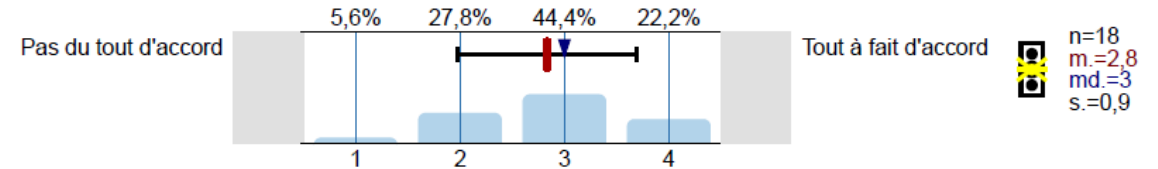

7.2) Les objectifs de l'apprentissage sont clairement explicités



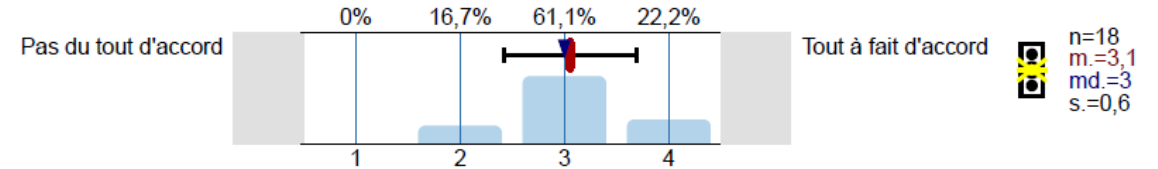

7.3) J'ai pu atteindre les objectifs d'apprentissage



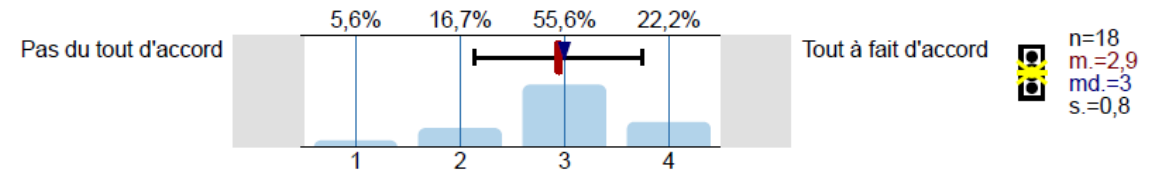

7.4) L'activité est bien intégrée dans l'AMC



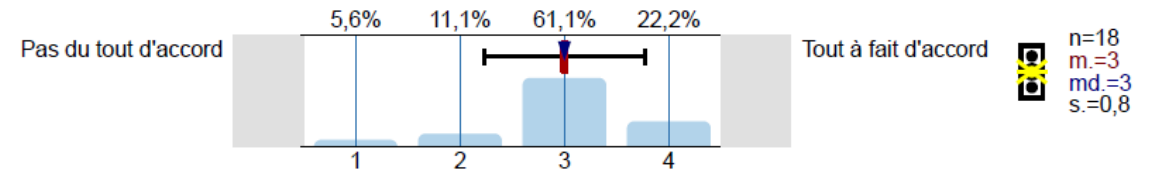

7.5) Les enseignants sont bien préparés



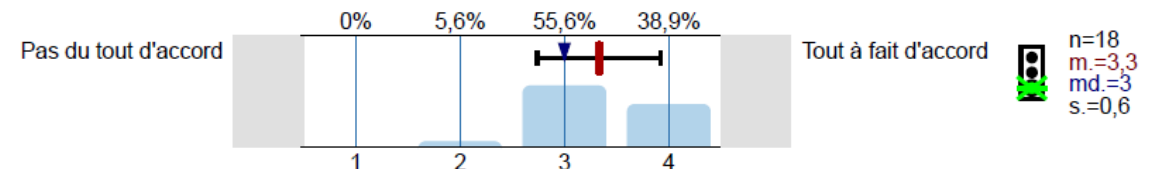

AMC Chirurgie 2018-2019

7. Séminaire de Pathologie

7.1) J'ai beaucoup appris au cours de cette activité	Pas du tout d'accord									Tout à fait d'accord	n=18	m.=2,8	md.=3,0	s.=0,9
7.2) Les objectifs de l'apprentissage sont clairement explicités	Pas du tout d'accord									Tout à fait d'accord	n=18	m.=3,1	md.=3,0	s.=0,6
7.3) J'ai pu atteindre les objectifs d'apprentissage	Pas du tout d'accord									Tout à fait d'accord	n=18	m.=2,9	md.=3,0	s.=0,8
7.4) L'activité est bien intégrée dans l'AMC	Pas du tout d'accord									Tout à fait d'accord	n=18	m.=3,0	md.=3,0	s.=0,8
7.5) Les enseignants sont bien préparés	Pas du tout d'accord									Tout à fait d'accord	n=18	m.=3,3	md.=3,0	s.=0,6



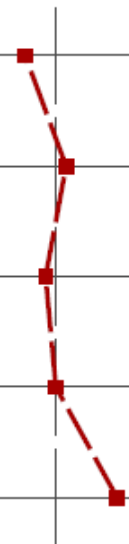

Pathologie : Bien – contenu. La macro est intéressante.
Redondant avec les cours de l’an passé.
Champs trop vases pour le temps imparti

7. Séminaire de Pathologie

7.1) J'ai beaucoup appris au cours de cette activité



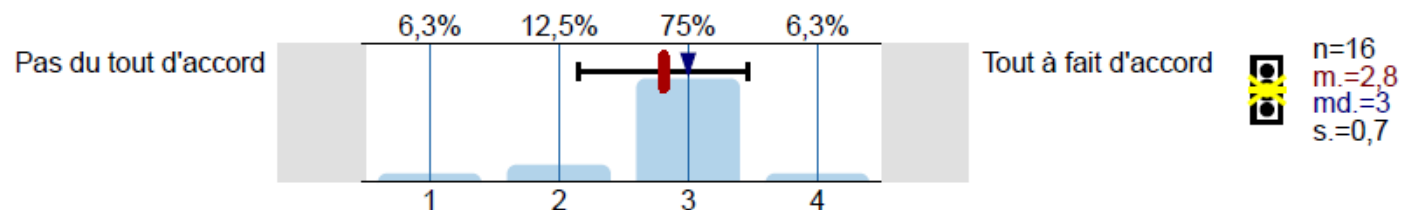

7.2) Les objectifs de l'apprentissage sont clairement explicités



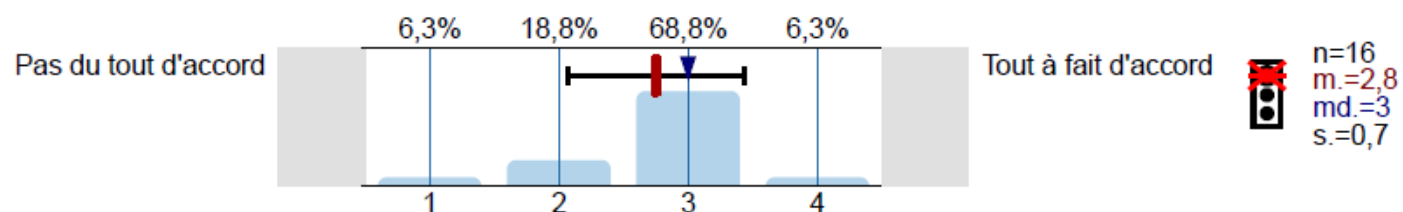

7.3) J'ai pu atteindre les objectifs d'apprentissage



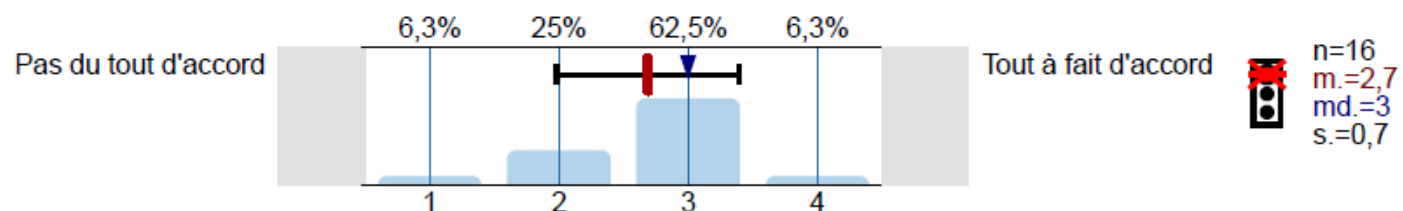

7.4) L'activité est bien intégrée dans l'AMC



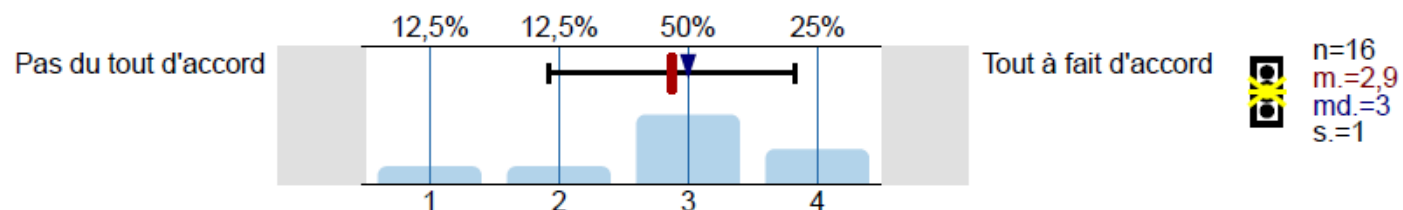

7.5) Les enseignants sont bien préparés

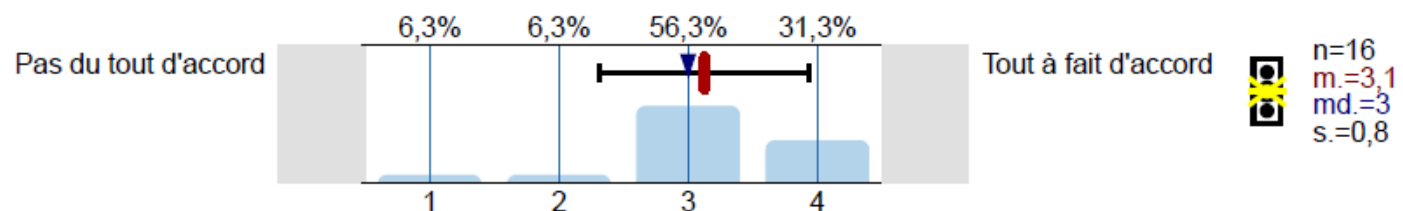

Chirurgie Rotation 2 Groupe 5

Chirurgie Rotation 2 Groupe 5 A20182019 16

7. Séminaire de Pathologie

7.1) J'ai beaucoup appris au cours de cette activité



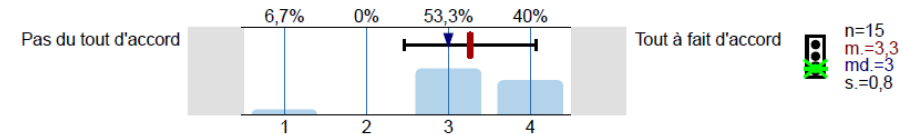

7.2) Les objectifs de l'apprentissage sont clairement explicités



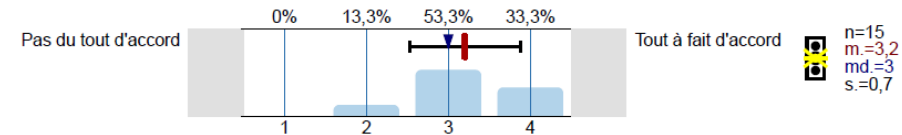

7.3) J'ai pu atteindre les objectifs d'apprentissage



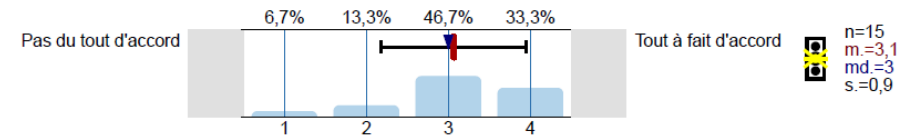

7.4) L'activité est bien intégrée dans l'AMC



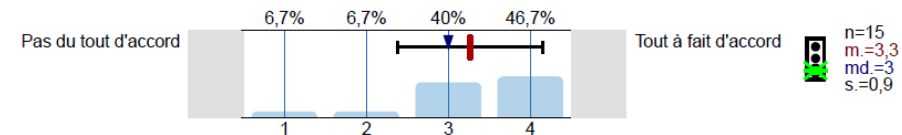

7.5) Les enseignants sont bien préparés

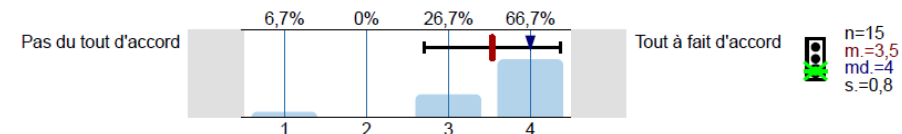

TABLE DES MATIERES

INFORMATIONS GENERALES	1
Personnes concernées	1
Grilles horaire	3
OBJECTIFS GENERAUX	9
REFERENCES	11
UNITE " INTRODUCTION A LA DEMARCHE CLINIQUE "	13
Cours / Séminaire Path 1 (Dr Jean-Claude Pache)	15
Cours / Séminaire Path 2 (Dre Anne-Laure Rougemont-Pidoux)	19
Cours / Séminaire Path 3 (Dre Essia Saiji)	23
Cours / Séminaire Path 4 (Dr Johannes Alexander Lobrinus)	25
AMC MEDECINE INTERNE	33
Séminaire N° 2 : Protéinurie (biopsie rénale – 1h30) (Prof Solange Moll)	35
Séminaire N° 3 : Ictère (biopsie hépatique - 1h30) (Prof. Laura Rubbia-Brandt)	41
Séminaires N° 4, 10 & 11 : Lymphomes : pathogénie, diagnostic, clinique et principes de traitement (Dr Thomas McKee, pathologie & Prof. Pierre-Yves Dietrich, oncologie)	47
Séminaire N° 4 : Lymphomes malins non-hodgkiniens - biopsie ganglionnaire (1h30 inclus le N° 10)	49
Séminaire N° 10 : Lymphome de Hodgkin (1h30 inclus le N° 4)	55
Séminaire N° 11 : Hyperplasie folliculaire (1h30 inclus le N° 9)	57
Séminaire N° 13 : Infarctus du myocarde (1h30) (Dr Jean-Christophe Tille)	59
Séminaire N° 14 : Carcinomes pulmonaires (1h30) (Dr Jean-Claude Pache)	63
Séminaire N° 15 : Pneumopathies (1h30) (Dr Jean-Claude Pache)	67
AMC CHIRURGIE	71
Séminaire N° 1 : Introduction à la pathologie (Dr Jean-Christophe Tille)	73
AMC CHIRURGIE VISCERALE	75
Séminaire N° 5 : Rectocolite ulcéreuse hémorragique (1h45) (Dr Giacomo Puppa)	77
Séminaire N° 6 : Cancers digestifs hauts (1h45) (Dre Anne-Laure Rougemont-Pidoux)	83
Séminaire N° 26 : Pathologie macroscopique (1h45) (Prof. Laura Rubbia-Brandt)	87
AMC CHIRURGIE ORTHOPEDIQUE	89
Séminaire N° 7 : Tumeur osseuse (1h45 inclus le N° 8) (Dre Essia Saiji)	91
Séminaire N° 8 : Arthrose (1h45 inclus le N° 7) (Dre Essia Saiji)	95
AMC CHIRURGIE THORACIQUE	99
Séminaire N° 16 : Nodule thyroïdien (45 min.) (Dr C. De Vito)	101
AMC CHIRURGIE UROLOGIQUE	105
Séminaire N° 17 : Hématurie macroscopique (1h45 inclus N° 18 & N° 19) (Dre Essia Saiji)	107
Vignette n°1 : « Des urines rouges »	107
Séminaire N° 18 : Rétention urinaire d'origine prostatique (Dre Essia Saiji)	111
Vignette n°3 : « Une histoire de bouchons... »	111
ECG n°2 : « Cancer de la prostate »	111
Séminaire N° 19 : Masse testiculaire (Dre Essia Saiji)	115
Vignette n°2 : « Un match viril... »	115

TABLE DES MATIERES(suite)

AMC GYNECOLOGIE-OBSTETRIQUE	119
Séminaire N° 20 : Pathologie du col utérin (2h. inclus N° 21) (Dre Essia Saiji)	121
Problème n°4: Pertes de sang	121
Séminaire N° 21 : Dépistage et prévention des cancers gynécologiques (Dr Essia Saiji)	125
(Problème interne)	125
Problème n°1 : Dépistage et prévention des cancers gynécologiques	125
Séminaire N° 22 : Une boule dans le sein (2h. inclus N° 23)	129
Problème n°3 : Une boule dans le sein	129
Séminaire N° 23 : Tumeur ovarienne (Dr Jean-Christophe Tille)	133
AMC PEDIATRIE	137
Séminaire N° 24 : Rhabdomyosarcome embryonnaire (biopsies pédiatriques et examens spécialisés) (1h.) (Dre Anne-Laure Rougemont-Pidoux)	139
AMC NEUROLOGIE (NEUCLID)	141
OBJECTIFS GENERAUX	143
Séminaire N° 25 : Neuropathologie (NEUCLID)	145
(Dr Johannes Alexander Lobrinus & Prof. Doron Merkler)	145